

**IMAGEN RADIOLOGICA DIAGNOSTICA S.A.S.****824006480****DIR : Cra 17A No. 16-17 Valledupar - Cesar****PBX : (57) 5 589 10 05 Email: info@irdsas.com****ORIGINAL****Fecha : 05/12/2019****Hora : 06:51 a.m.****Página 1/1****Vence en 30 Días****CLIENTE DEPARTAMENTO DE POLICIA DEL CESAR****NIT 800140623****Contrato: 0229-1****DIRECCIÓN CL 14 15 78****FACTURA DE VENTA FVC 744761****05 dic 2019 06:53 a.m.****Código IPS 200010077901 Plan 0229-1**

Paciente 42492233 **NELLYS DEL SOCORRO DUQUEZ PEREZ** **Tipo:** Cédula_Ciudadanía **Ingreso** 893943
Régimen Contributivo **Sexo** Femenino **Edad** 64 Años \ 1 Meses \ 12 Días **F. Nac.** 24/10/1955
Dirección EL AMPARO **Teléfono** 301 412 35 36 **Estrato** GENERAL
Autorización **Fec Ingreso** 05/12/2019 **Facturador** 1067917477 - PAMELA HENAO HENAO



CÓDIGO	NOMBRE	CANT	VR UNIT	AJUSTE	VR PAC	VR ENT
PROCEDIMIENTOS DE DIAGNOSTICOS						
876802	XEROMAMOGRAFIA O MAMOGRAFIA, BILATERAL Médico : 36516795 - INGRID DALLANA AVILEZ GONZALEZ	1,00	\$ 62.135,00	\$ 0,00	\$ 0,00	\$ 62.135,00

VALOR SUBTOTAL DE SERVICIOS PRESTADOS**VALOR CUOTA DE RECUPERACION****VALOR ANTICIPO**

\$ 0,00

VALOR CUOTA DE RECUPERACION RESPONSABILIDAD DEL USUARIO

\$ 0,00

VALOR DESCUENTO**VALOR TOTAL ORDEN DE SERVICIO**

\$ 62.135,00

TOTAL: SESENTA Y DOS MIL CIENTO TREINTA Y CINCO PESOS CON CERO CTVS M/Cte.**REPRESENTANTE LEGAL****ACEPTADA**

MINISTERIO DE DEFENSA NACIONAL
POLICIA NACIONAL

CC42492233 CASUR

Documento de Identificación

DUQUEZ PEREZ
Apellidos

NELLYS DEL SOCORRO
Nombres

CONYUGE
Parentesco con Titular

PERMANENTE CC19104167
Fecha de vencimiento

OFICIAL(R)
Grado del Titular



REPUBLICA DE COLOMBIA
IDENTIFICACION PERSONAL
CEDULA DE CIUDADANIA

NÚMERO **42.492.233**

DUQUEZ PEREZ
APELLIDOS

NELLYS DEL SOCORRO
NOMBRES

[Signature]
FIRMA




24-OCT-1955
Fecha de nacimiento

300742960
Número de carné

O+ F
G.S. RH Sexo

SANIDAD VACACIONAL

INDICE DERECHO



00074196020742960200041110001234



FECHA DE NACIMIENTO: **24-OCT-1955**

VALLEDUPAR
(CESAR)

LUGAR DE NACIMIENTO

1.62
ESTATURA

O+ F
G.S. RH SEXO

09-DIC-1976 VALLEDUPAR
FECHA Y LUGAR DE EXPEDICION

[Signature]
REGISTRADOR NACIONAL
CARLOS ARIEL SANCHEZ TORRES

INDICE DERECHO



A-1500100-00003301-F-0042492233-20080329 0000088778A1 1550000714

MAMOGRAFIA

Fecha: 05-12-17

DATOS PERSONALES

Nombre del paciente: MILY S. DÍAZ

Nº Identificación: 42492233

Edad: 64

DATOS CLINICOS

Motivo del presente estudio

Control

SI ☐

NO ☒

Sensación de Masa

SI ☐ NO ☒

Mama Der. ☐ Mama Izq. ☐

Dolor

SI ☐ NO ☒

Mama Der. ☐ Mama Izq. ☐

Secreción por el pezón

SI ☐ NO ☒

Mama Der. ☐ Mama Izq. ☐

Estudio pre-quirúrgico

SI ☐ NO ☒

Mama Der. ☐ Mama Izq. ☐

Antecedentes de Cáncer de Mama en la Familia

SI ☐

NO ☒

En caso Afirmativo

Abuela ☐

Madre ☐

Hermana ☐

Tía ☐

Antecedentes Quirúrgicos

SI ☐

NO ☒

En caso Afirmativo señale la Causa

Estética ☐

Quistes ☐

Biopsia ☐

Otras Masas ☐

Conoce el resultado de la Patología Biopsia practicada?

SI ☐

NO ☒

Cual?

Está recibiendo Terapia Hormonal?

SI ☐

NO ☒

En caso Afirmativo desde Cuando?

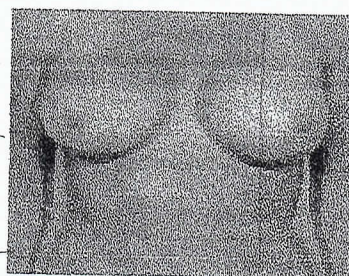
Paciente con estudios anteriores?:

SI ☒

NO ☐

Técnico: Señalar el sitio de cicatrices o de masas palpables.

*no hay
anteriormente*



*PyP
no
niente
nada*

Diligenciado por: _____

FECHA: 05 DE DICIEMBRE DE 2019.

NOMBRE : NELLYS DEL SOCORRO DUQUEZ PEREZ.
IDENTIF : 42492233.
EDAD : 64 AÑOS.
ESTUDIO : MAMOGRAFIA BILATERAL.
ORDENADOR : DEPARTAMENTO DE POLICIA DEL CESAR P Y P

Mamas de mediano tamaño de aspecto fibroglandular y moderado tejido lipomatoso.

No se visualizó acúmulo microcalcificación sospechosa de malignidad, ni imagen espiculada ni distorsiva al momento del estudio.

Prolongaciones axilares libres de adenomegalias.

Piel, tejido celular subcutáneo y areola sin alteraciones.

CONCLUSIÓN:

- BI-RADS 1.
- Estudio mamográfico dentro de los límites normales benigno.

RECOMENDACIÓN: Se sugiere estudio mamográfico anual.

Atentamente;



DR. INGRID DALLANA AVILEZ GONZALEZ.

Medico Radiólogo.

R.M. 20564-04.

FF.